

## VIDEOS

---



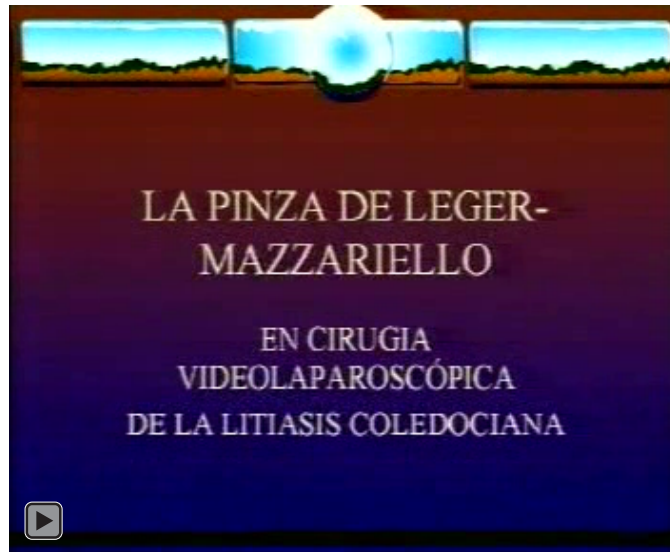

*La pinza de Leger-Mazzariello en la CVL de la litiasis coledociana.*

*Dr. J. Defelitto*